

# CAS CLINIQUE N°1 : STENT TRACHEAL

## ANAMNESE

Un yorkshire terrier mâle stérilisé de 9ans est référé en consultation pour dyspnée sévère, épisodes de syncope lors d'efforts physiques ou de période de stress, ainsi que des crises de toux émétisante.

## EXAMEN CLINIQUE

En consultation le chien est vigile et alerte. Son score corporel est estimé à 4/5. On note à l'examen général, une dyspnée mixte avec augmentation des bruits respiratoires ainsi qu'un réflexe laryngo-trachéal positif. Le reste de ses paramètres sont normaux.

## EXAMENS COMPLEMENTAIRES

Des radiographies du thorax ainsi qu'une endoscopie des voies respiratoires sont effectuées et mettent en évidence un collapsus trachéal grade IV (photos ci-dessous).



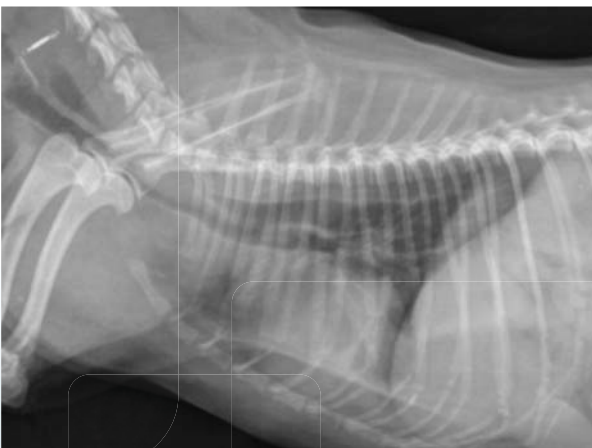

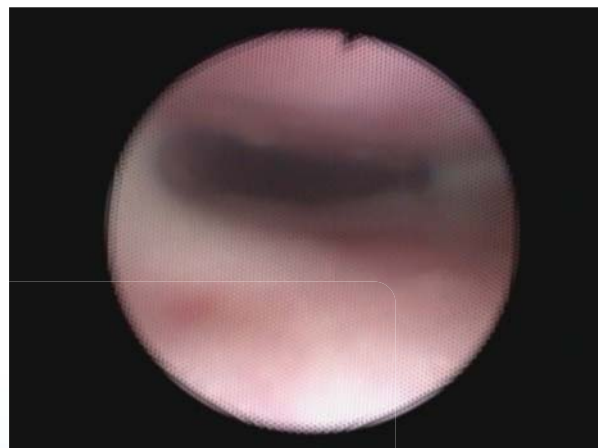

## TRAITEMENT

Aux vues des résultats des examens complémentaires et en l'absence de réponse au traitement médical, il est décidé de poser un stent endo-trachéal (photo).



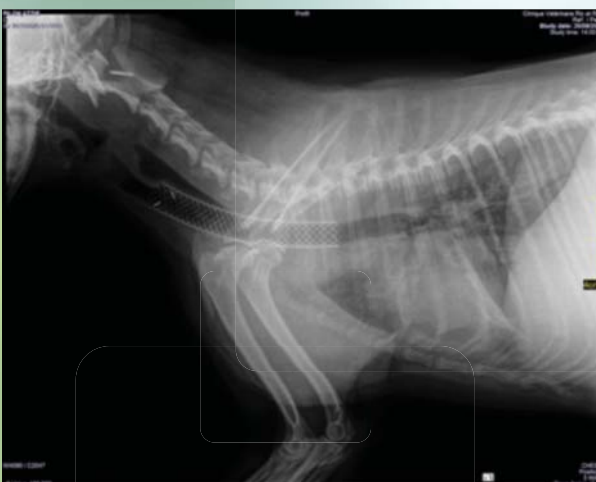

## DISCUSSION

Il est important de prendre en compte que la pose de stent ne peut être envisagée qu'en cas d'absence de réponse au traitement médical ou en présence de symptômes graves (syncope, dyspnée aiguë). Il ne sera donc jamais envisagé en cas de toux seule.